

DEFORMIERT

Dicker Kiefer

Dreiecksförmig
wucherte die
Knochenmasse
des Kiefers nach
unten.



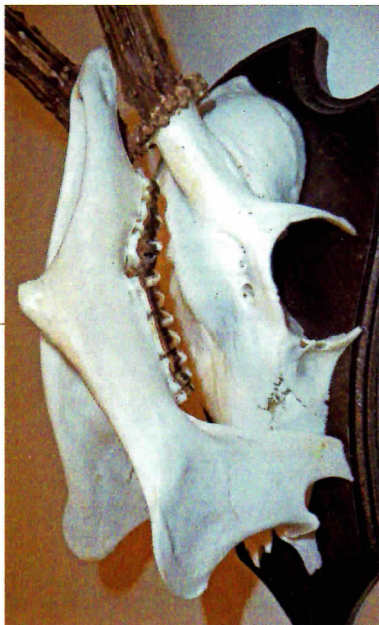

Foto: Klaus Weidig

Zu Beginn der Rehwildjagd 2012 erlegte ich im Saarland einen jungen Abschussbock mit verdicktem, deformierten Unterkiefer. Am linken Kieferast wucherte die Knochenmasse dreiecksförmig nach unten hin. Ich vermute, dass das die Folge einer Strahlenpilzerkrankung ist. Klaus Weidig