

ABSZESS

Vertiefung im Unterkiefer

Während der Präparation eines Bockhauptes stellte ich eine interessante Anomalie im rechten Unterkieferast fest. An der Innenseite befand sich ein eitriger Abszess, der sich bereits in das Knochengewebe hineingefressen hatte. Die Vertiefungen waren deutlich sichtbar.

Bisher konnte nicht geklärt werden, was die genaue Ursache dafür war. Der 13,5 Kilogramm schwere Bock wurde im Westerwald (Rheinland-Pfalz) erlegt.

Hans-Reiner Altmann

Der Abszess hatte sich in den Unterkieferast hineingefressen.



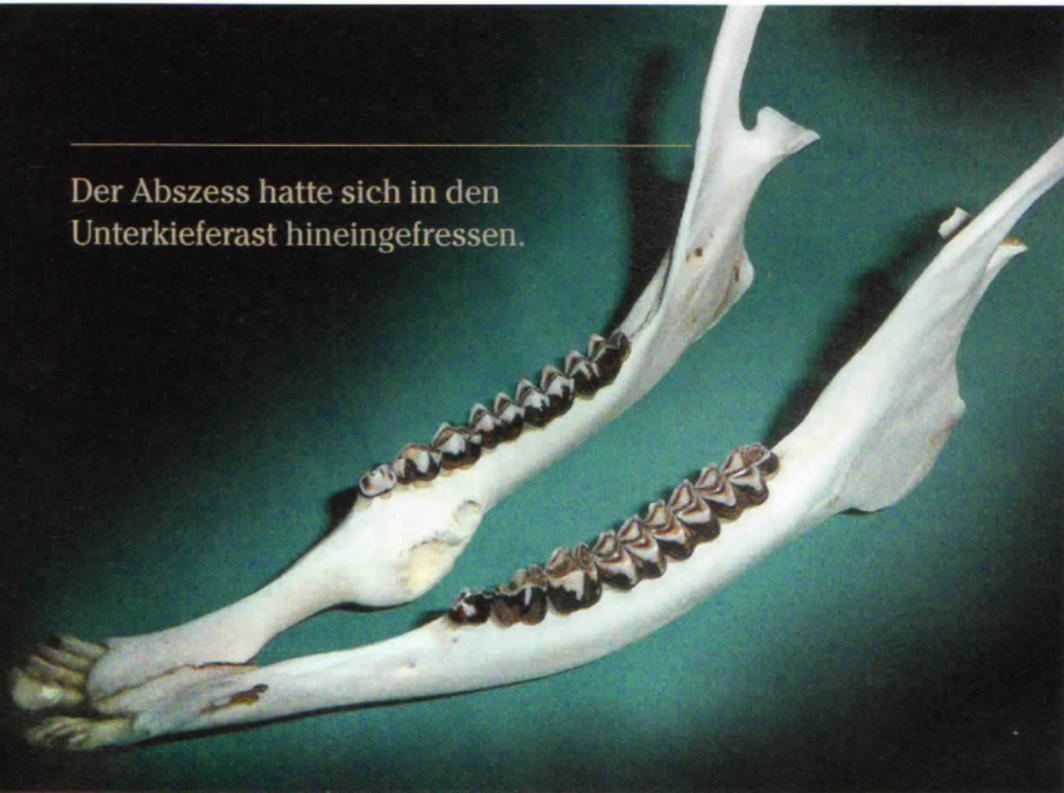

Foto: privat